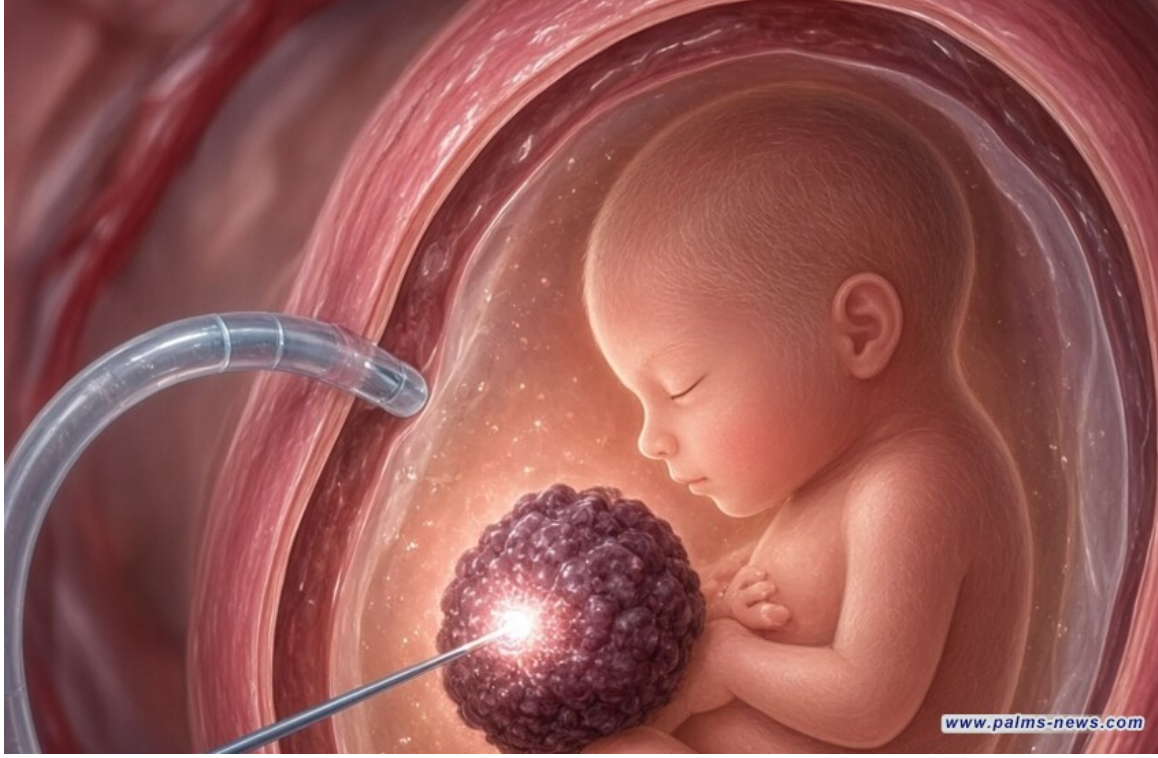




نخيل نيوز - متابعة

تمكن أطباء في الصين من تصغير ورم ضخم كان يهدد حياة جنين في رحم والدته، وذلك باستخدام تقنية تعتمد على الموجات الدقيقة، ومن دون اللجوء إلى فتح الرحم جراحيا.

وقد يمثل هذا الإنجاز خيارا علاجيا جديدا للحالات الحادة من تشوهات الرئة الخلقية لدى الأجنة.

وكان الجنين مصابا بحالة تعرف باسم "التشوه الغدي الكيسي الرئوي الخلقي"، وهو تشوه خلقي في الرئة يصيب نحو حالة واحدة من كل 25 ألفا إلى 35 ألف حالة حمل. وفي غالبية الحالات لا يشكل هذا التشوه خطرا كبيرا، غير أن الورم قد ينمو بسرعة عند بعض الأجنة ويبلغ حجما كبيرا، ما يضغط على القلب والرئتين، وقد يؤدي إلى تراكم سوائل داخل جسم الجنين، وفي الحالات الشديدة قد يفضي إلى وفاته.

ولا يتوافر حتى الآن علاج موحد لجميع حالات هذا التشوه. ففي بعض الحالات تستخدم أدوية ستيرويدية للمساعدة في تقليص حجم الورم، وفي حالات أخرى يكون فيها الكيس كبيرا وممتلئا بالسوائل قد يلجأ الأطباء إلى إدخال إبرة عبر بطن الأم ورحمها لوضع أنبوب لتصريف السوائل، غير أن هذا الإجراء قد يرتبط بارتفاع خطر الولادة المبكرة.

أما في الحالات الأكثر خطورة، فيمكن إجراء عملية تعرف باسم "استئصال فص الرئة الجنيني"، وهي جراحة كبرى تتطلب فتح الرحم لاستئصال الجزء المصاب من رئة الجنين ثم إعادته إلى الرحم. وتشير دراسة أجرتها جامعة كاليفورنيا في سان فرانسيسكو إلى أن نحو 50٪ فقط من الأجنة الذين خضعت أمهاتهم لهذا الإجراء ينجون.

وفي الحالة الصينية الأخيرة، كانت الأم تبلغ 40 عاما عندما اكتشف الأطباء في الأسبوع الثاني والعشرين من الحمل أن الورم في رئة الجنين بلغ نحو خمسة سنتيمترات، وهو حجم كان يضغط على قلبه ورئتيه. كما رصد الأطباء في ذلك الوقت تراكم سوائل داخل بطن الجنين، وهو مؤشر على تدهور حالته.

ولعلاج الجنين، أدخل الأطباء إبرة دقيقة عبر بطن الأم وصولا إلى الورم في رئة الجنين، ثم مروا عبرها طاقة الموجات الدقيقة إلى الأنسجة غير الطبيعية. وتعمل هذه التقنية على تسخين الأنسجة المستهدفة وتدميرها من الداخل عبر تحفيز جزيئات الماء على الاهتزاز وتوليد الحرارة.

وأظهرت النتائج تحسنا سريعا، إذ تقلص حجم الورم بشكل ملحوظ خلال ثلاثة أيام من إجراء العملية، كما اختفى تراكم السوائل في بطن الجنين. واستمر الحمل حتى الأسبوع السابع والثلاثين قبل أن تضع الأم مولودها بعملية قيصرية، وبلغ

نخيل نيوز

وزن الرضيع نحو 2.9 كيلوغرام.
ووصف الأطباء الإجراء بأنه "إنجاز جديد"، مشيرين إلى أنه يمثل أول حالة مسجلة لاستخدام تقنية الاستئصال بالموجات الدقيقة لعلاج "التشوه الغدي الكيسي الرئوي الخلقي" لدى جنين.